DEPARTAMETO DE POLICIA DE CESAR AREA DE SANIDAD CESAR

FORMATO UNICO DE AUTORIZACIONES

MBRE DEL E
DECES
CODIGO
62

ET/064

FECHA			GRADO	APELLIDOS Y NOMBRES DEL USUARIO	
DIA	MES	AÑO			
2	11	2019		**RIZO VERGEL MILDRETH**	
TIPO FUNCIONARIO			CARNET N.	EDAD	DIRECCION IPS
BN			CC37324405	AÑOS	CARRERA 17 A NO16-17
Nº DE CONTRATO			UNIDAD PRESTADORA DEL SERVICIO		
23-7-20060-2019			**IMAGEN RADIOLOGICA Y DIAGNOSTICA S.A S**		
TEL			SERVICIO SOLICITADO		
			AUTORIZACION DE :		
5891005					
3175170295			ECOGRAFIA MAMRIA BILATERAL		
			ULTRASONOGRAFIA PELVICA GINECOLOGICA		
			XEROMAMOGRAFIA O MAMOGRAFIA BILATERAL		
			ORDEN VALIDA POR 60 DIAS		
VALOR TOTAL			Sujeto de auditoria		
			VALOR EN LETRAS		
MEDICO DE REFERNCIA			SELLO AUTORIZADO		FIRMA USUARIO

Hugo Alberto Rincón P.
Médico Cirujano - C.C.
Auditor Médico

AUTORIZADO

CC 37324405

IMAGEN RADIOLOGICA DIAGNOSTICA S.A.S.

824006480
DIR : Cra 17A No. 16-17 Valledupar - Cesar
PBX : (57) 5 589 10 05 Email: info@irdsas.com

ORIGINAL

Fecha : 06/11/2019
Hora : 08:59 a.m.

Vence en 30 Días

CLIENTE DEPARTAMENTO DE POLICIA DEL CESAR

FACTURA DE VENTA FVC 739384

NIT 800140623 **Contrato:** 0229

06 nov 2019 09:01 a.m.

DIRECCIÓN CL 14 15 78 **Código IPS** 200010077901 **Plan** 0229

Paciente 37324405 MILDRETH ORTENCIA RIZO VERJEL Tipo: Cédula_Ciudadanía **Ingreso** 887083
Régimen Contributivo **Sexo** Femenino **Edad** 47 Años \ 11 Meses \ 17 Días **F. Nac.** 19/11/1971
Dirección PANAMA **Teléfono** 3183178767 **Estrato** GENERAL
Autorización ET/064 **Fec Ingreso** 06/11/2019 **Facturador** 1065626433 - JHON FREDYS PINEDA BARROS

CÓDIGO	NOMBRE	CANT	VR UNIT	AJUSTE	VR PAC	VR ENT
	PROCEDIMIENTOS DE DIAGNOSTICOS					
876802	XEROMAMOGRAFIA O MAMOGRAFIA, BILATERALMédico : 42494762 - MAYRA TERESA VENCE DE LUQUEZ	1,00	$ 62.135,00	$ 0,00	$ 0,00	$ 62.135,00
881201	ULTRASONOGRAFIA DIAGNOSTICADEMAMA, CON TRANSDUCTOR DE 7 MHZ O MASMédico : 36516795 - INGRID DALLANA AVILEZ GONZALEZ	1,00	$ 23.897,75	$ 0,25	$ 0,00	$ 23.898,00
881401	ULTRASONOGRAFÍA PELVICA GINECOLOGICA TRANSVAGINALMédico : 1126253126 - DAVID DONALDO ALTAMAR ZAPATA	1,00	$ 19.494,75	$ 0,25	$ 0,00	$ 19.495,00

VALOR SUBTOTAL DE SERVICIOS PRESTADOS	
VALOR CUOTA DE RECUPERACION	
VALOR ANTICIPO	$ 0,00
VALOR CUOTA DE RECUPERACION RESPONSABILIDAD DEL USUARIO	$ 0,00
VALOR DESCUENTO	
VALOR TOTAL ORDEN DE SERVICIO	$ 105.528,00

TOTAL: CIENTO CINCO MÍL QUINIENTOS VEINTIOCHO PESOS CON CERO CTVS M/Cte.

REPRESENTANTE LEGAL

ACEPTADA

NIT. 824.005.694- 3

Centro Regional de Oncología S.A.S.

Una Alternativa para la Vida

Software 'SAHICO' Version 2.1.29.4 ® - www.toc.com.co ® - Firma Digitalizada

SERVICIOS SOLICITADOS

PACIENTE

Nombre: **MILDRETH ORTENCIA RIZO VERGEL** **Historia Clínica No:** 37324405
Género: FEMENINO **Fecha de Nacimiento:** viernes, 19 de noviembre de 1971 **Edad:** 47 Año(s)
Identificación: Propiedad: PROPIA **Tipo:** CEDULA DE CIUDADANIA **Número:** 37324405
Residencia: Dirección: CALLE 41 NUMERO 5B-22 PANAMA **Ciudad:** VALLEDUPAR (CESAR) **Teléfono(s):** 5822909, 3183718767
Seguridad Social: Entidad: DEPARTAMENTO DE POLICIA CESAR
Tipo de Afiliado: BENEFICIARIO **Tipo de Usuario:** VINCULADO **Plan:**

Fecha de Atención: martes, 27 de agosto de 2019 a las 08:52
Sede de Atención: CENTRO REGIONAL DE ONCOLOGIA S.A.S - CR - VALLEDUPAR (CESAR) - .

Diagnóstico(s):

Código	Nombre	Ubicación	TNM
C56X	TUMOR MALIGNO DEL OVARIO	BILATERAL	Estado: IA T: N: M:

ECOGRAFIAS

No.	Servicio	Codigo		Cantidad
4	ECOGRAFIA MAMARIA BILATERAL (POS)	CUPS:	881201	1
5	ULTRASONOGRAFÍA PELVICA GINECOLOGICA TRANSVAGINAL + (POS)	CUPS:	881401	1
6	XEROMAMOGRAFIA O MAMOGRAFIA, BILATERAL (POS)	CUPS:	876802	1

Dra. Sandra Núñez Cuello
GINECOLOGA ONCOLÓGICA
Y MASTOLOGIA
R.M. 5014

SANDRA MILENA NUÑEZ CUELLO
CC: 56075113 REG:5014
GINECOLOGO (A)

IMAGEN RADIOLOGICA DIAGNOSTICA S.A.S.	FICHA DE DATOS CLINICOS	VERSION: 04
		VIGENCIA: 28/03/14

MAMOGRAFIA

Fecha: 06-11-19

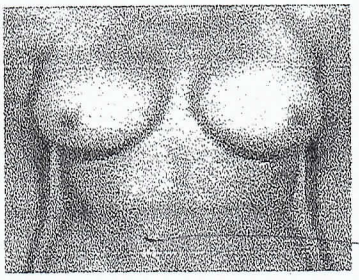
DATOS PERSONALES				
Nombre del paciente:	[illegible]			
Nº Identificación:	37324405		Edad:	47.

DATOS CLINICOS				
Motivo del presente estudio				
Control	SI ____		NO ____	
Sensación de Masa	SI ___	NO___	Mama Der.____	Mama Izq.____
Dolor	SI ___	NO___	Mama Der.____	Mama Izq.____
Secreción por el pezón	SI ___	NO___	Mama Der.____	Mama Izq.____
Estudio pre-quirúrgico	SI ___	NO___	Mama Der.____	Mama Izq.____
Antecedentes de Cáncer de Mama en la Familia			SI ____	NO ____
En caso Afirmativo	Abuela____	Madre____	Hermana____	Tía ____
Antecedentes Quirúrgicos	SI ____		NO ____	
En caso Afirmativo señale la Causa				
Estética ____ Quistes ____ Biopsia ____ Otras Masas _____				
Conoce el resultado de la Patología Biopsia practicada? SI ____ NO ____ Cual?				
Está recibiendo Terapia Hormonal?			SI ____	NO ____
En caso Afirmativo desde Cuando?				

Paciente con estudios anteriores?: SI [X] NO [ ]

Técnico: Señalar el sitio de cicatrices o de masas palpables.

RX. NO PEUÍ



Diligenciado por:_____

IMAGEN RADIOLÓGICA DIAGNÓSTICA S.A.S.

FECHA: 06 DE NOVIEMBRE DE 2019.

NOMBRE : MILDRETH ORTENCIA RIZO VERJEL.
IDENTIF : 37324405.
EDAD : 47 AÑOS.
ESTUDIO : MAMOGRAFIA BILATERAL.
ORDENADOR : DEPARTAMENTO DE POLICIA DEL CESAR

Mamas de mediano tamaño de aspecto fibroglandular y moderado tejido lipomatoso, ecográficamente no presentó imágenes quísticas ni solidas al momento del estudio.
No se visualizó acúmulo microcalcificación sospechosa de malignidad al momento del estudio.
Ganglios axilares con hilio graso conservado.
Piel, tejido celular subcutáneo y areola sin alteraciones.

CONCLUSIÓN:

- BI-RADS 1.
- Estudio mamográfico dentro de los límites normales benigno.
- Dada la densidad glandular ecográficamente no presentó imágenes quísticas ni solidas al momento del estudio.

RECOMENDACIÓN: Se sugiere estudio mamográfico anual.

Atentamente;

DR. INGRID DALLANA AVILEZ GONZALEZ.
Medico Radiólogo.
R.M. 20564-04.
FF.

IMAGEN RADIOLOGICA DIAGNOSTICA S.A.S.

ORIGINAL

824006480
DIR : Cra 17A No. 16-17 Valledupar - Cesar
PBX : (57) 5 589 10 05 Email: info@irdsas.com

Fecha : 06/11/2019
Hora : 08:59 a.m.
Página 1/1

Vence en 30 Días

FACTURA DE VENTA FVC 739384

CLIENTE DEPARTAMENTO DE POLICIA DEL CESAR
NIT 800140623
DIRECCIÓN CL 14 15 78
Contrato: 0229

06 nov 2019 09:01 a.m.
Código IPS 200010077901 **Plan** 0229

Paciente 37324405 MILDRETH ORTENCIA RIZO VERJEL Tipo: Cédula_Ciudadanía **Ingreso** 887083
Régimen Contributivo **Sexo** Femenino **Edad** 47 Años \ 11 Meses \ 17 Días **F. Nac.** 19/11/1971
Dirección PANAMA **Teléfono** 3183178767 **Estrato** GENERAL
Autorización ET/064 **Fec Ingreso** 06/11/2019 **Facturador** 1065626433 - JHON FREDYS PINEDA BARROS

CÓDIGO	NOMBRE	CANT	VR UNIT	AJUSTE	VR PAC	VR ENT
	PROCEDIMIENTOS DE DIAGNOSTICOS					
876802	XEROMAMOGRAFIA O MAMOGRAFIA, BILATERALMédico : 42494762 - MAYRA TERESA VENCE DE LUQUEZ	1,00	$ 62.135,00	$ 0,00	$ 0,00	$ 62.135,00
881201	ULTRASONOGRAFIA DIAGNOSTICADEMAMA, CON TRANSDUCTOR DE 7 MHZ O MASMédico : 36516795 - INGRID DALLANA AVILEZ GONZALEZ	1,00	$ 23.897,75	$ 0,25	$ 0,00	$ 23.898,00
881401	ULTRASONOGRAFÍA PELVICA GINECOLOGICA TRANSVAGINALMédico : 1126253126 - DAVID DONALDO ALTAMAR ZAPATA	1,00	$ 19.494,75	$ 0,25	$ 0,00	$ 19.495,00

VALOR SUBTOTAL DE SERVICIOS PRESTADOS	$ 0,00
VALOR CUOTA DE RECUPERACION	$ 0,00
VALOR ANTICIPO	

DE RECUPERACION RESPONSABILIDAD DEL USUARIO



REPUBLICA DE COLOMBIA
IDENTIFICACION PERSONAL
CEDULA DE CIUDADANIA
NUMERO 37.324.405
RIZO VERJEL
APELLIDOS
MILDRETH ORTENCIA
NOMBRES
FIRMA



MINISTERIO DE DEFENSA NACIONAL
POLICIA NACIONAL
CC 37324405
Documento de Identificación
CASUR
RIZO VERJEL
Apellidos
MILDRETH ORTENCIA
Nombres
CONYUGE
Parentesco con Titular
PERMANENTE
Fecha de Vencimiento
CC 8532510
Titular
AGENTE (R)
Categoría del Titular



FECHA DE NACIMIENTO 19-NOV-1971
HACARI
(NORTE DE SANTANDER)
LUGAR DE NACIMIENTO
1.64
ESTATURA
A+
G.S. RH
F
SEXO
11-DIC-1989 OCAÑA
FECHA Y LUGAR DE EXPEDICION
REGISTRADOR NACIONAL
CARLOS ARIEL SANCHEZ TORRES
INDICE DERECHO
A-1200100-00165990-F-0037324405-20090803 0014357019A 1 7600100927



19-NOV-1971
Fecha de nacimiento
300763665
Numero de carné
A +
GS.Rh
F
Sexo
VALIDO PARA ACCEDER A LOS
SERVICOS A QUE TENGA DERECHO
INDICE DERECHO

FECHA: 06 DE NOVIEMBRE DE 2019.

NOMBRE : MILDRETH ORTENCIA RIZO VERJEL.
IDENTIF : 37324405.
EDAD : 47 AÑOS.
ESTUDIO : ECOGRAFIA TRANSVAGINAL.
ORDENADOR : DEPARTAMENTO DE POLICIA DEL CESAR

Se realiza ecografía transvaginal con transductor intracavitario de 7.5Mhz, evidenciándose:
Útero y ovarios no visualizados acorde con antecedente quirúrgico.
Cúpula vaginal de aspecto normal.
No se evidencio líquido libre en fondo de saco al momento del estudio.

IMPRESIÓN DIAGNOSTICA: Estado post histerectomía + ooforectomía bilateral.

Atentamente;

DR. OLMEDO SAMPER.
Medico Radiólogo.
RM.165.
YB.

FECHA: 06 DE NOVIEMBRE DE 2019.

NOMBRE : MILDRETH ORTENCIA RIZO VERJEL.
IDENTIF : 37324405.
EDAD : 47 AÑOS.
ESTUDIO : ECOGRAFIA DE MAMA.
ORDENADOR : DEPARTAMENTO DE POLICIA DEL CESAR

Se realiza ecografía mamaria con transductor lineal de alta frecuencia, evidenciándose:
Mamas de mediano volumen, de componente estructural fibroadiposo.
No se evidenciaron imágenes sólidas, quísticas ni calcificaciones en el parénquima mamario sugestivas de malignidad.
Conducto mamario de calibre normal.
Piel, areola y pezón de aspecto normal.
Prolongaciones axilares libres de imágenes sugestivas de ganglio.

IMPRESIÓN DIAGNOSTICA:

- Ecografía mamaria dentro de límites normales.
- BI RADS I.

Atentamente;

DR. INGRID DALLANA AVILEZ GONZALEZ.
Medico Radiólogo.
R.M. 20564-04.
YB.